

PRP/PRF 局所再生応用とインプラント埋入における FACAL CONTROL とアンチエイジング症例

PRP / PRF application and the implant implantation definitive facial control and anti-aging cases

奥寺 元¹⁾ 奥寺 俊允¹⁾ 奥寺 舞²⁾

一般社団法人東京形成歯科研究会¹⁾ 王子歯科美容外科クリニック²⁾

■抄録

歯科との美容外科との関係は切っても切れない関係にあり日常の診療において美容外科市の指導に基づきコラボレーションが進んでおり、梅澤会頭が言われている幸福の医療の一端を進めさせて頂いている。その原点である、骨欠損の回復は顔貌回復において伝導するものであるが、元来歯科の現場では顎骨の再生は効果的には行われて来ておらず、義歯床により虚像の回復を行い、長い間受け入れがたい治療を施してきた。しかし近年インプラントの出現に伴い顎骨の再生と保全を目指す治療が盛んに行われつつある。口腔組織の再生において現在可能な効果的治療は血液由来 GROWTH FACTER (PRP および派生物質等) により迅速により安全各組織を回復を行えるようになった。今回 PRP および派生物質応用により効果的な FACAL CONTROL と機能回復により 83 歳のボディビルダーのアンチエイジング症例を紹介する。

The relationship between cosmetic surgery and dentistry is in the inseparable relationship, and they have become collaboration Les tion under the guidance of cosmetic surgery doctors in everyday practice,

Umezawa President has let me proceed with one end of the well-being of medical care that has been said.

That is the origin, but the recovery of the bone defect is to conduction in facial appearance recovery,

Originally regeneration of the jawbone in the dental field is to effectively be folded to come done, performs a recovery of the virtual image by the denture base, it has been subjected to unacceptable long treatment.

But aim and regeneration conservation of jawbone with the advent of recent years implant treatment is being actively carried out.

Currently available effective treatment in the regeneration of oral tissue was able to perform the recovery of the safety each organization by more quickly by the blood-derived GROWTH FACTER (PRP and derived substances and the like).

With this PRP and derived material application to introduce the anti-aging cases of the

body builder of 83-year-old by the effective FACEL CONTROL and functional recovery.

FACEL CONTROL



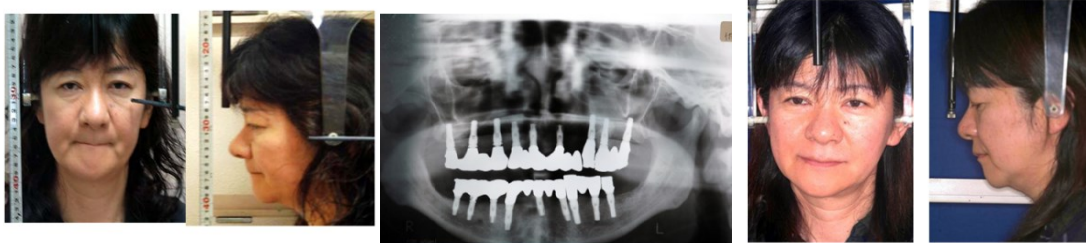

The anti-aging cases of the body builder of 83-year-old

